



読み取るチカラを伸ばします！

エコトレ

企画編集 増山 理
兵庫医科大学 循環器内科 主任教授

執筆 福井美保 兵庫医科大学 循環器内科

本連載では、ナースがっておきたい「心エコー図の読み方」をクイズ形式でわかりやすく解説します。エコットと一緒にトレーニングを積み重ね、「読み取るチカラ」をぐんぐん伸ばしていきましょう！



第23回

幼少期からの心雑音の原因は何だろう？



エコット
本連載のトレーナー。心エコーのトレーニングに並々ならぬ情熱を傾けている。「もぐもぐ…皆さん…ばくばく…今月も、むしゃむしゃ…張り切って…もごもご…頑張りましょう…！」

カール
本連載の生徒。コツコツとトレーニングに励むがんばりやさん。「エコット先生、食欲の秋だからって、いくらなんでも食べ過ぎです！」

症例

22歳，女性

健診にて、心雑音、胸部X線像の異常を指摘され、循環器内科を受診しました。胸部X線像では左第二弓の拡大を認め、心エコー図は下図のとおりです。幼少期にも心雑音は指摘されていたようですが、今まで精査を受けたことはないとのことでした。



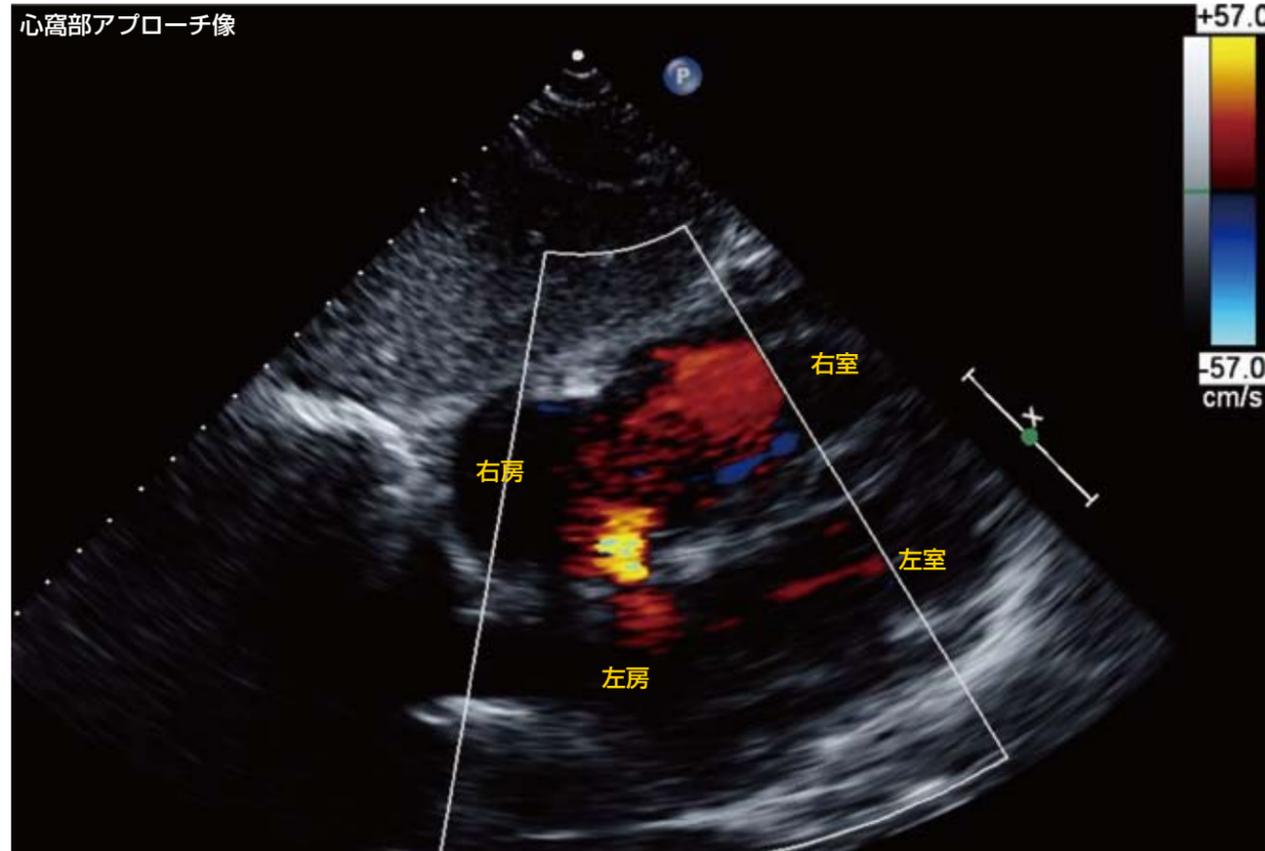

問題！

心雑音，胸部X線像異常の原因はどのような疾患と考えられますか？



ヒント

心エコー図検査にて、左房と右房の間にモザイク血流がみられます。

