症例

48 歳，女性。

数ヵ月前から労作時呼吸困難感と下腿浮腫が出現し，循環器内科を受診しました。
心尖部領域にて収縮期心雑音を聴取し，胸部 X 線検査にて肺うっ血像を認めました。

傍胸骨左縁長軸像



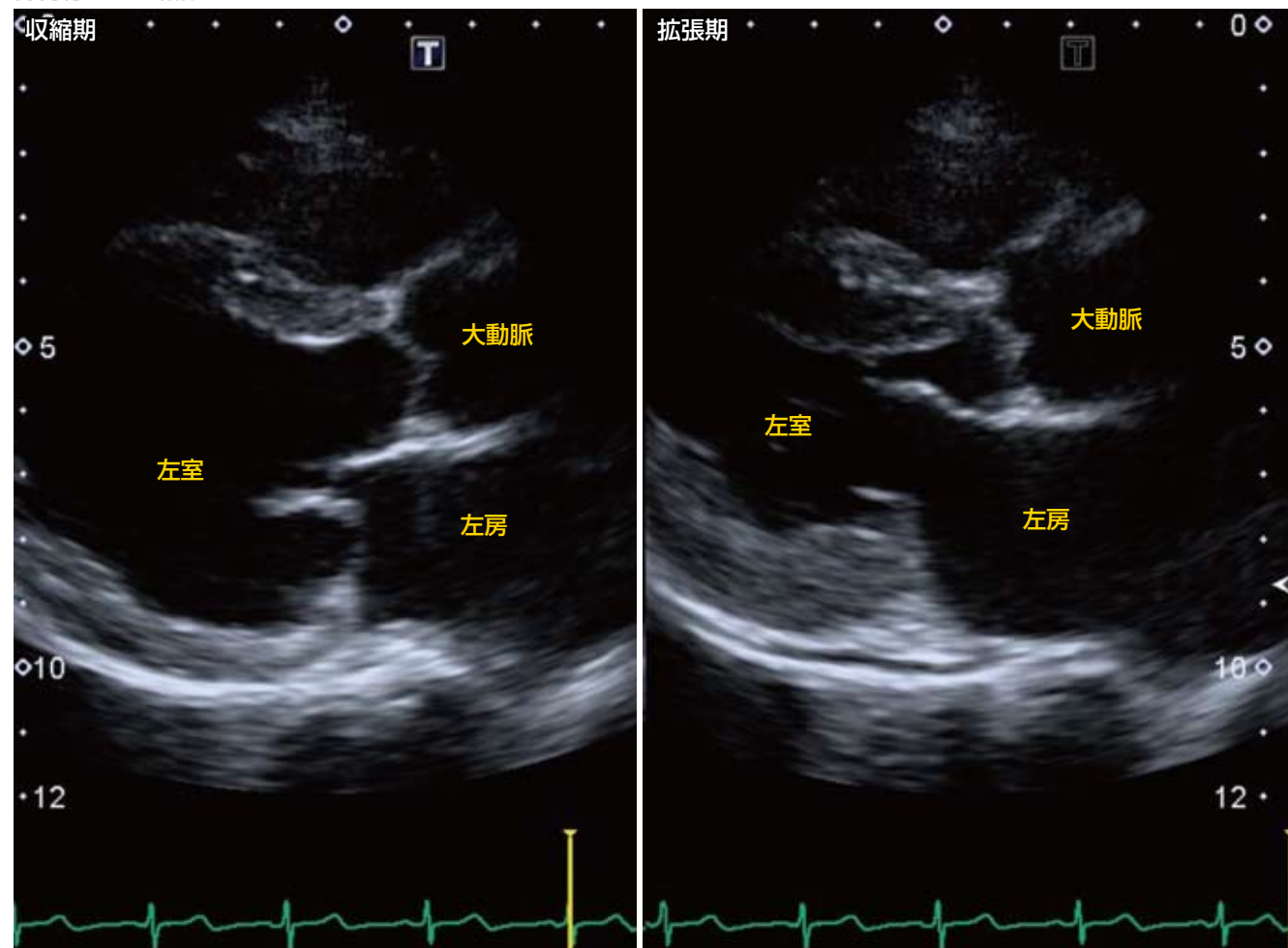

カラードブラ像



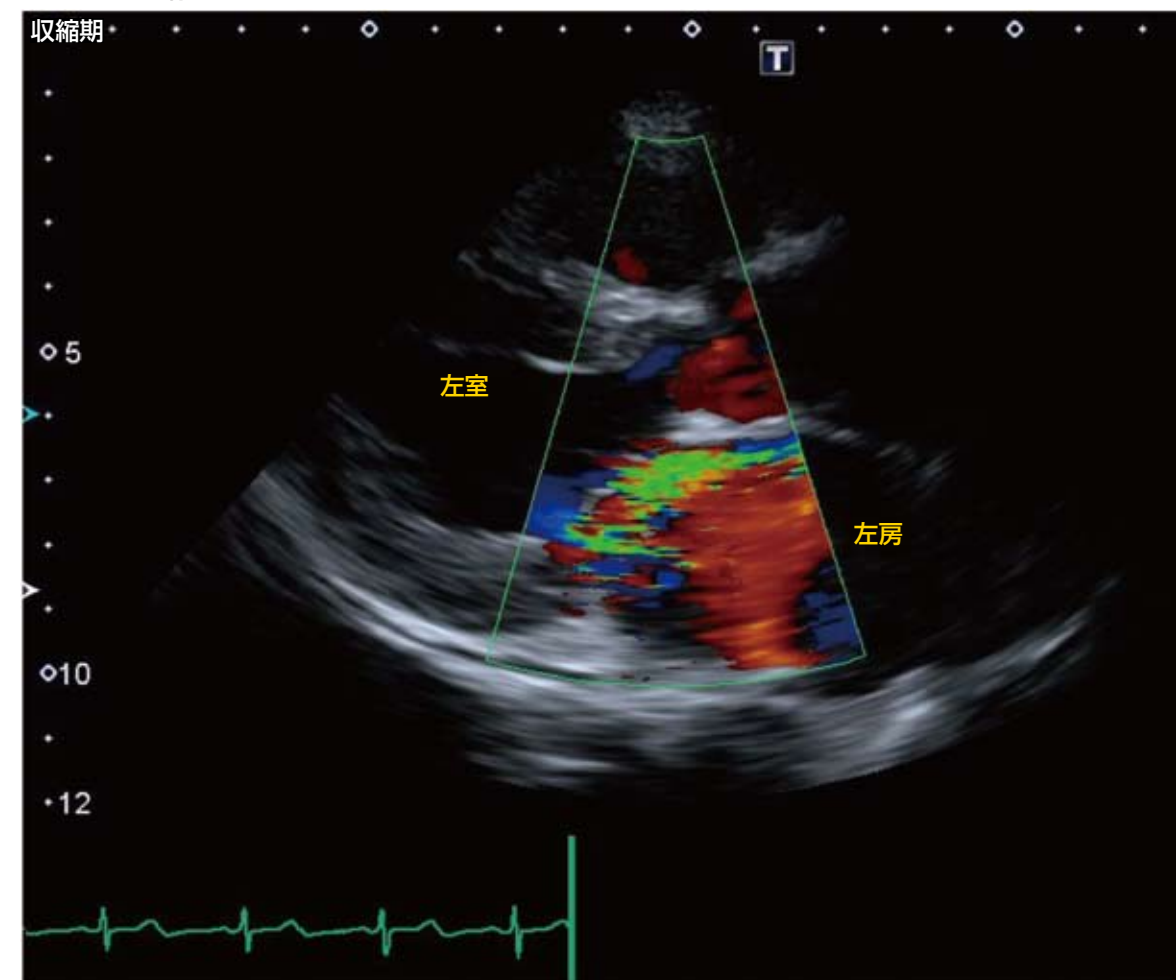

問題！

労作時呼吸困難感，収縮期雑音の原因は
どのような疾患と考えられますか？



ヒント



心エコー図検査にて，左房内に偏位したモザイク血流がみられます。