



読み取るチカラを伸ばします！

エコトレ

心エコー図 読み方トレーニング

企画編集 増山 理

兵庫医科大学 循環器内科 主任教授

執筆 正木 充

兵庫医科大学 循環器内科 講師



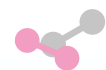

本連載では、ナースが知っておきたい「心エコー図の読み方」をクイズ形式でわかりやすく解説します。

エコットと一緒にトレーニングを積み重ね、「読み取るチカラ」をぐんぐん伸ばしていきましょう！



第16回

もしも疣腫がみられたら



エコット

本連載のトレーナー。心エコーのトレーニングに並々ならぬ情熱を傾けている。「鬼は～外～！（ビシッ）福は～内～！（バシッ）豆を投げるときは、手首にスナップをきかせて力強く投げるのがコツです！」



カール

本連載の生徒。コツコツとトレーニングに励むがんばりやさん。「いたっ！いたっ！エコット先生、本気出しすぎです～！！」

症例

30 歳，女性

A 胸骨左縁左室長軸像



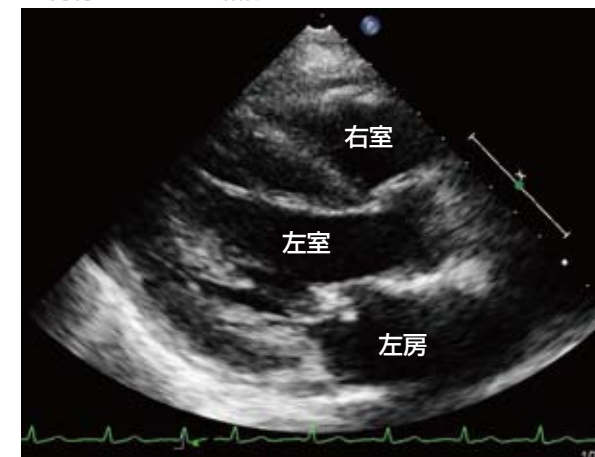

B 胸骨左縁左室長軸像の僧帽弁領域の拡大



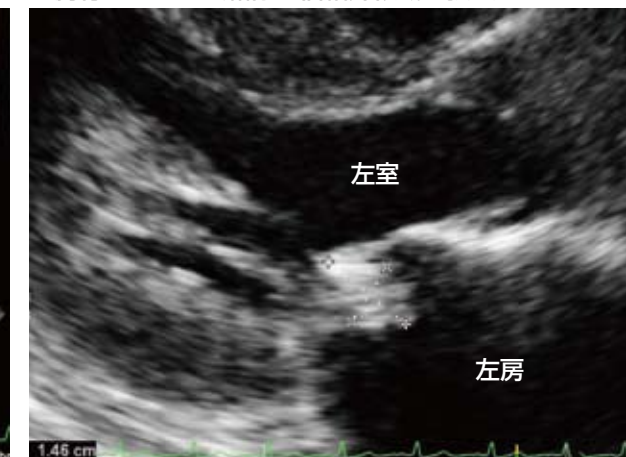

C 左室短軸像



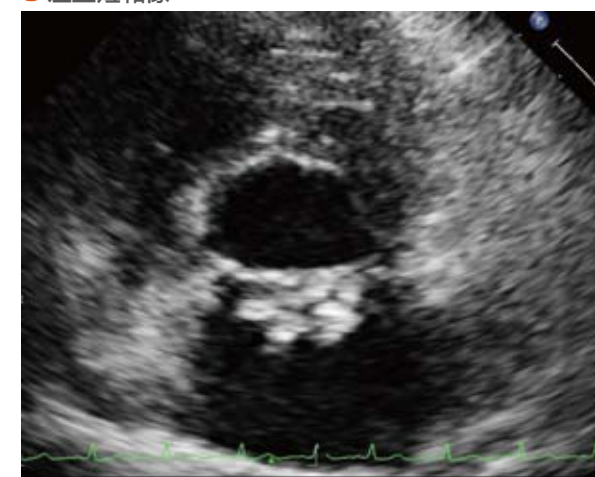

持続する発熱と易疲労感，頭痛，左側半盲を認める。
体温 37.8℃，脈拍 100 回 / 分・整，血圧 120/70mmHg。
心尖部で収縮期雑音を聴取する。

問題！

- 1) 症状・聴診所見・心エコー図からどのような病態が考えられますか？
- 2) 他にどんな画像検査が必要ですか？



ヒント



血液所見で白血球 15,800/μL，CRP 15mg/dL と高い値を示し，血液培養では緑色連鎖球菌が認められました。