



読み取るチカラを伸ばします！

エコトレ

企画編集 増山 理
兵庫医科大学 循環器内科 主任教授

心エコー図 読み方トレーニング

執筆 福井美保 兵庫医科大学 循環器内科



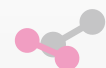

本連載では、ナースが知っておきたい「心エコー図の読み方」をクイズ形式でわかりやすく解説します。
エコットと一緒にトレーニングを積み重ね、「読み取るチカラ」をぐんぐん伸ばしていきましょう！



第14回

大動脈内に何がみえる？



エコット

本連載のトレーナー。心エコーのトレーニングに並々ならぬ情熱を傾けている。
「本格的な冬が近づいてきましたね！ 皆さん、暖かい格好をして、栄養のあるものを食べて、風邪には十分気をつけてください！」



カール

本連載の生徒。コツコツとトレーニングに励むがんばり屋さん。
「そろそろ冬の準備をしなくちゃいけませんね。マフラー、手袋、コート……。あっ、コタツも出さなくちゃ！」

症例

65 歳，男性。

突然の胸背部痛にて救急搬送となる。来院時血圧は 70/40mmHg，冷汗著明で，JCS II -30 と意識レベルの低下を認める。心電図では有意な ST 変化を認めない。

A 胸骨左縁長軸像



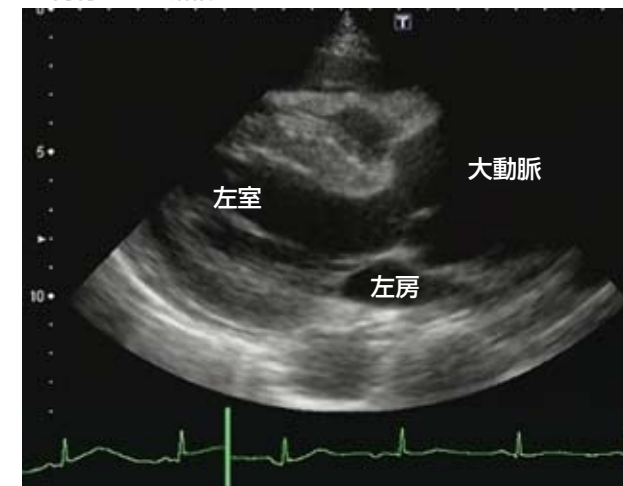

B A の像より 1 肋間上で撮像



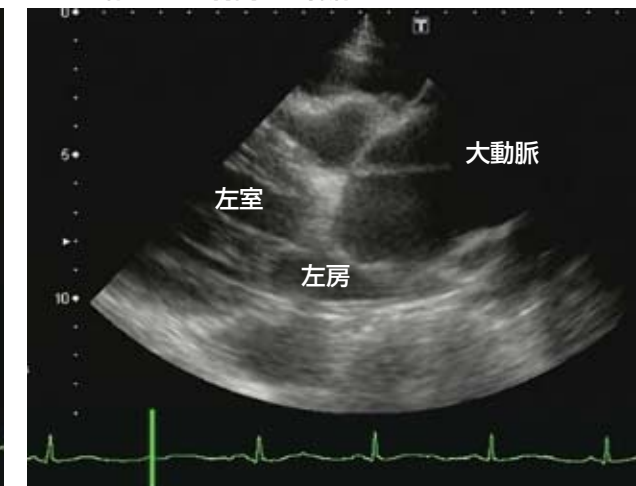

問題！

胸背部痛の原因は
どのような疾患と考えられますか？



ヒント



心エコー図では、明らかな壁運動異常はみられません。



大動脈内には何がみえますか？

