症例

55歳, 男性

心電図



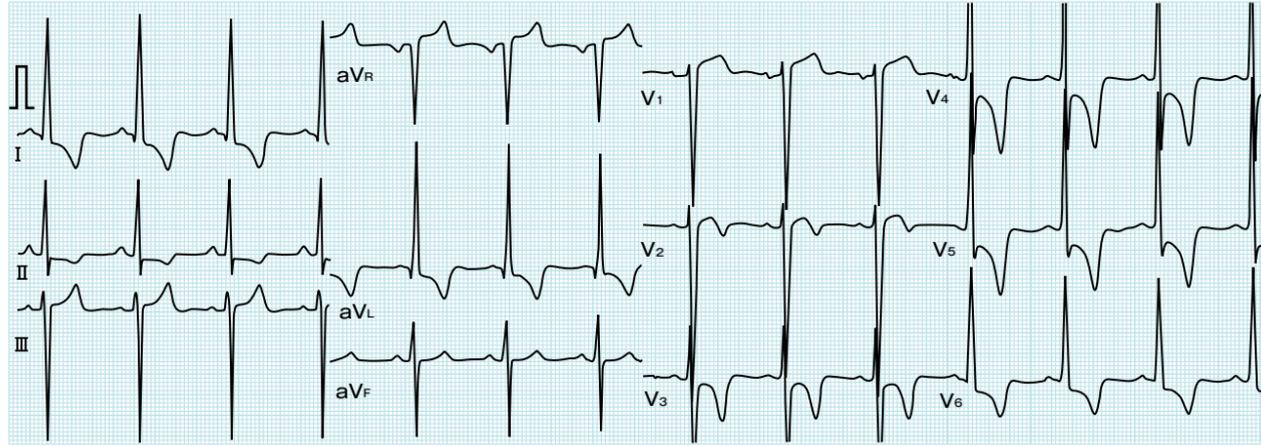

左室流出路の連続波ドプラ波形



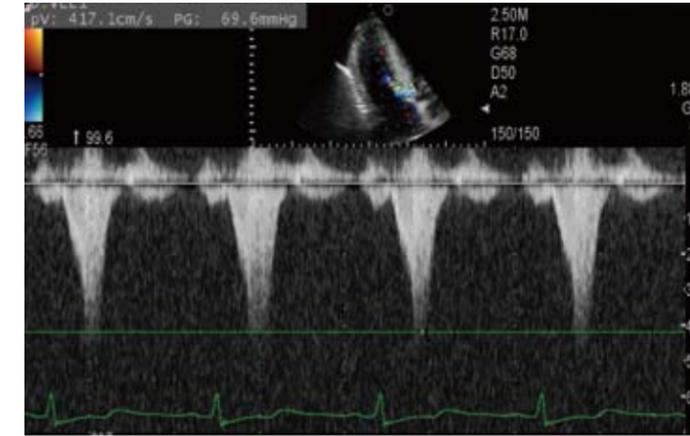

胸骨左縁長軸像



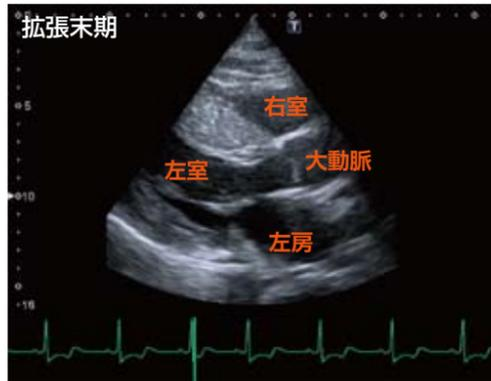

胸骨左縁短軸像乳頭筋レベル



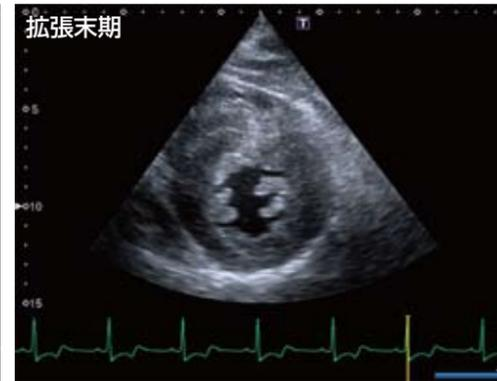

左室心尖部長軸像



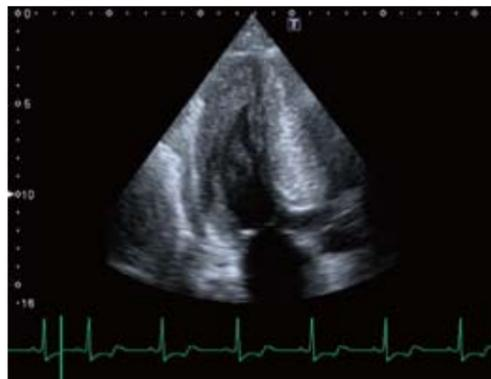

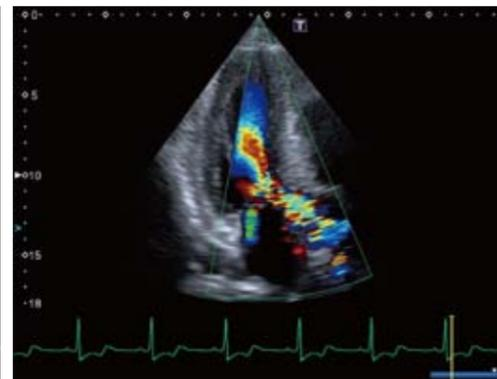

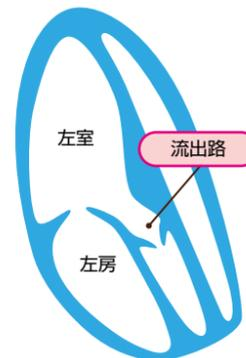

問題!

5年前に検診にて心電図異常を指摘され、精査の結果、肥大型心筋症と診断されました。今回、息切れ、労作時胸痛を主訴に来院しました。心電図、心エコーよりどのような病態が考えられますか？



ヒント

カラードプラ像のモザイク血流が意味するところは？