

7 洞性頻脈

Step 2 心電図の読み方 基礎編

長田尚彦 (聖マリアンナ医科大学 循環器内科 講師)



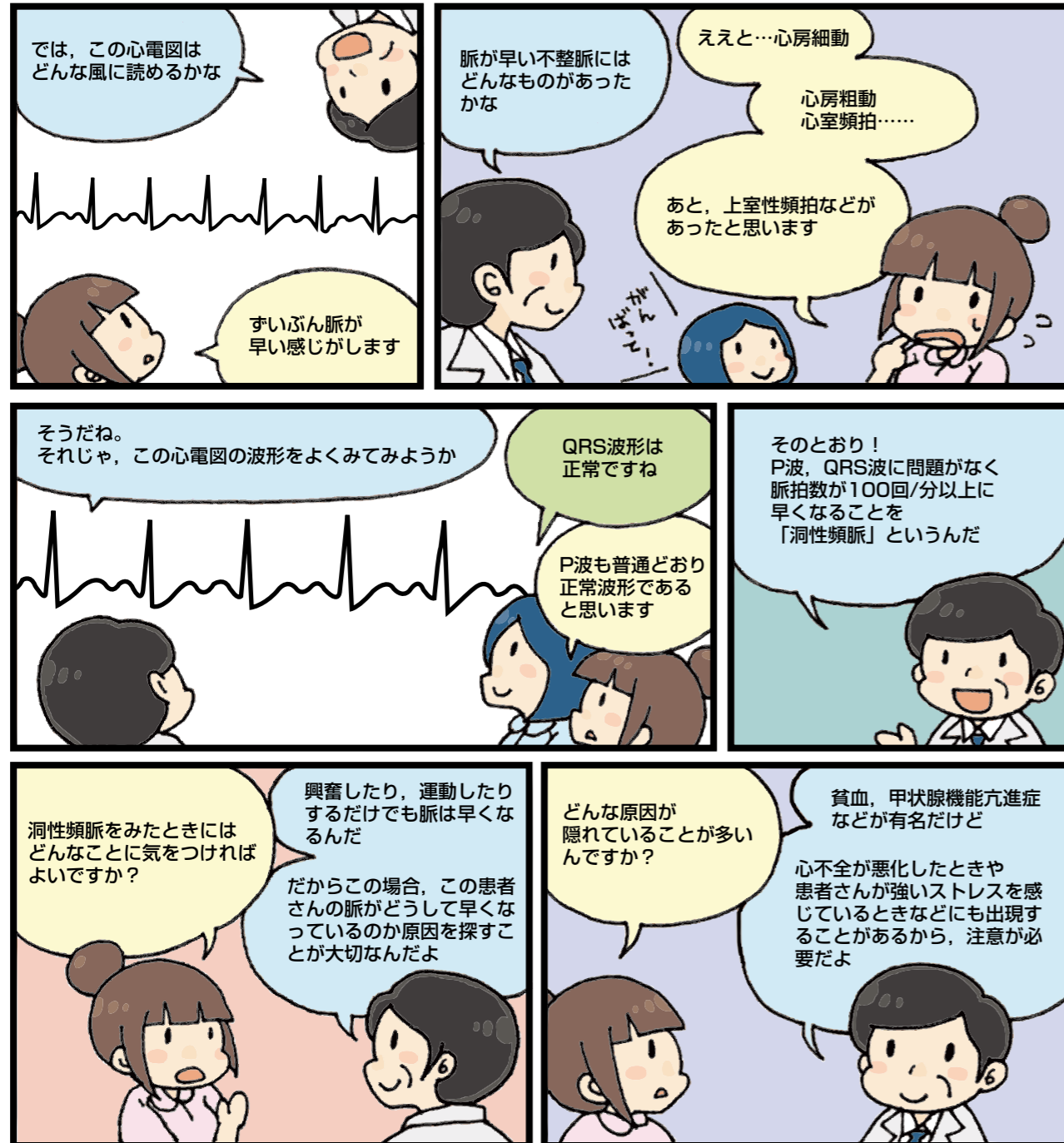

POINT1

興奮

運動

● 健常者でもしばしば起こる! 興奮したり、運動をしたりするだけでも出現するため、病的な意義は少ないことが多い!

POINT2

背景には…

貧血

心不全の悪化

甲状腺機能亢進症

ストレス

観察が大切!

● 貧血、甲状腺機能亢進症などが背景にあることも考えられるが、心不全が悪化したときや、患者が強いストレスを感じているときに出現することもあるため、患者の観察が大切!

POINT3

P波・QRS波は正常!

心拍数は100回/分以上!

QRS波

P波